

<https://doi.org/10.29188/2222-8543-2020-12-3-148-152>

Замещающий почку липоматоз

КЛИНИЧЕСКИЙ СЛУЧАЙ

А.Н. Нечипоренко¹, Н.А. Нечипоренко¹, Д.М. Василевич², В.А. Басинский¹, А.С. Нечипоренко², Н.Л. Гавина²

¹ Учреждение образования «Гродненский государственный медицинский университет», ул. Горького, 80, Гродно, 230009, Республика Беларусь

² Учреждение здравоохранения «Гродненская университетская клиника», Бульвар Ленинского комсомола, д. 52, г. Гродно, 230030, Республика Беларусь

Контакт: Нечипоренко Александр Николаевич, nechiporenko_al@mail.ru

Аннотация:

Введение. Замещающий почку липоматоз (ЗПЛ) – заболевание, проявляющееся экспансивной пролиферацией жировой ткани почечного синуса, распространяющейся на паранефральную клетчатку с увеличением ее массы, а также атрофией почечной паренхимы и резким нарушением функции почки, является осложнением хронического, длительно существующего, калькулезного пиелонефрита. Может имитировать опухоль почки с высоким содержанием жира.

Описание клинического случая. Пациент 70 лет страдает мочекаменной болезнью более 25 лет. Дважды оперирован на левой почке. Поступил с клиникой острого пиелонефрита слева, персистирующего свища в поясничной области на фоне сахарного диабета. Проведены общеклинические и специальные обследования. Выполнена нефрэктомия слева. При микроскопическом исследовании – хронический активный пиелонефрит с нефросклерозом и атрофией паренхимы, жировая ткань с обширными полями фиброза и хроническим воспалением.

Обсуждение. Длительное течение воспалительного процесса в почке, коралловидный камень почки, ускорение СОЭ (67 мм/час) и результаты компьютерной томографии (КТ) и магнитно-резонансной томографии (МРТ) (мощное разрастание жировой ткани, окружающей почку и выраженный липоматозный педункулит) позволяли думать и об изменениях в паранефральной клетчатке в виде ЗПЛ.

Основным признаком ЗПЛ по результатам КТ и МРТ является пионефроз с атрофией почечной паренхимы фрагментарно замещенной жировой пролиферирующей тканью, распространяющейся из синуса почки и захватывающий всю паранефральную клетчатку с увеличением ее массы.

Заключение. Увеличение объема жировой ткани в синусе почки и увеличение объема паранефральной клетчатки по данным КТ или МРТ у пациентов с калькулезным пионефрозом следует считать признаком ЗПЛ.

Ключевые слова: замещающий почку липоматоз; диагностика; хирургическое лечение.

Для цитирования: Нечипоренко А.Н., Нечипоренко Н.А., Василевич Д.М., Басинский В.А., Нечипоренко А.С., Гавина Н.Л. Замещающий почку липоматоз. Экспериментальная и клиническая урология 2020;(3):148-152. <https://doi.org/10.29188/2222-8543-2020-12-3-148-152>

<https://doi.org/10.29188/2222-8543-2020-12-3-148-152>

Renal replacing lipomatosis

CLINICAL CASE

A.N. Nechiporenko¹, N.A. Nechiporenko¹, D.M. Vasilevich², V.A. Basinsky¹, A.S. Nechiporenko², N.L. Gavina²

¹ Educational Institution «Grodno State Medical University» 80, Gorkogo str, Grodno, 230009, Republic of Belarus

² Healthcare facility «Grodno University Hospital», 52, BLK, Grodno, 230030, Republic of Belarus

Contacts: Alexander N. Nechiporenko, nechiporenko_al@mail.ru

Summary:

Introduction. Renal replacement lipomatosis (RRL) – a disease manifested by the expansive proliferation of adipose tissue of the renal sinus, spreading to the perinephric tissue with an increase in its mass, as well as atrophy of the renal parenchyma and a sharp dysfunction of the kidney, is a complication of chronic, long-term, calculous pyelonephritis. RRL can mimic high fat kidney tumor.

Description of the clinical case. A 70-year-old patient has been suffering from urolithiasis for more than 25 years. Operated twice on the left kidney. Was admitted with the clinic of acute pyelonephritis on the left, persistent fistula in the lumbar region with background of diabetes mellitus. General clinical and special examinations were carried out. Nephrectomy in the left side was performed. Microscopic examination – chronic active pyelonephritis with nephrosclerosis and parenchymal atrophy, adipose tissue with extensive fields of fibrosis and chronic inflammation.

Discussion. Prolonged course of the inflammatory process in the kidney, coral kidney stone, accelerated ESR (67 mm/h) and the results of computed tomography (CT) and magnetic resonance imaging (MRI) a powerful overgrowth of adipose tissue surrounding the kidney and pronounced lipomatous pedunculitis – made it possible to think about changes in the perinephric tissue in the form of RRL.

The main sign of RRL according to the results of CT and MRI is pyonephrosis with atrophy of the renal parenchyma, fragmentarily replaced by fatty proliferating tissue, spreading from the sinus of the kidney and capturing all perirenal tissue with an increase in its mass.

Conclusion. An increase in the volume of adipose tissue in the renal sinus and an increase in the volume of perirenal tissue according to CT or MRI data in patients with calculous pyonephrosis should be considered a sign of renal replacement lipomatosis.

Key words: renal replacing lipomatosis; diagnosing; surgical treatment.

For citation: Nechiporenko A.N., Nechiporenko N.A., Vasilevich D.M., Basinsky V.A., Nechiporenko A.S., Gavina N.L. Renal replacing lipomatosis. Experimental and clinical urology 2020;(3):148-152. <https://doi.org/10.29188/2222-8543-2020-12-3-148-152>

ВВЕДЕНИЕ

Замещающий почку липоматоз (ЗПЛ) – осложнение хронического, длительно существующего калькулезного пиелонефрита, проявляющееся экспансивной пролиферацией жировой ткани почечного синуса, распространяющейся на паранефральную клетчатку с увеличением ее массы, а также атрофией почечной паренхимы и резким нарушением функции почки.

Процесс имитирует жирсодержащую опухоль в воротах почки (липому, ангиомиолипому, липосаркому), вовлекающую в процесс саму почку и паранефральную клетчатку [1-5].

Примерно в 80% случаев ЗПЛ развивается у пациентов, длительно страдающих камнями почки с гидронефрозом и хроническим пиелонефритом. Таким образом, в основе развития ЗПЛ лежит хронический калькулезный пиелонефрит.

В русскоязычной литературе ЗПЛ еще не выделяется в отдельную форму вторичного хронического пиелонефрита и сам термин редко употребляется, но урологи во время операций по поводу хронического калькулезного пиелонефрита, диагностированного по результатам клинического обследования и экскреторной урографии, нередко встречаются с избыточным образованием жировой ткани в воротах почки и избыточным образованием жировой ткани, окутывающей почку со всех сторон. Такие морфологические изменения паранефральной клетчатки трактуются как хронический фиброзно-липоматозный педункулит и паранефрит, возникающие вследствие лоханочно-синусных экстравазатов, что обуславливает проникновение мочи и продуктов воспаления в синус почки с последующими изменениями в его клетчатке. И только широкое внедрение в практику методов визуализации: ультразвуковое исследование (УЗИ), компьютерная томография (КТ) и магнитно-резонансная томография (МРТ) позволило выявить специфические признаки изменений в паренхиме почки, в клетчатке синуса почки и паранефральной клетчатке с увеличением ее массы, указывающие на возможное развитие ЗПЛ. Так, при УЗИ почек признаком ЗПЛ является увеличение центрального эхокомплекса почки с атрофией ее паренхимы, а при КТ и МРТ выявляется избыточное развитие жировой ткани как в синусе почки, так и в паранефральной области [6-10].

КЛИНИЧЕСКИЙ СЛУЧАЙ

С целью подтверждения особенностей клинического течения и результатов специальных методов обследования при ЗПЛ приводим наше наблюдение.

Пациент Х., 70 лет, поступил в клинику с жалобами на боли в поясничной области слева, наличие гнойного свища в области старого послеоперационного рубца в поясничной области слева, эпизоды повышения температуры тела до 38°C.

Из анамнеза: 25 лет назад оперирован по поводу камня лоханки левой почки. После операции периодически отмечал боли в поясничной области слева, эпизоды повышения температуры тела до 38°C. Эти состояния объяснялись обострением хронического пиелонефрита и купировались назначением курсов антибактериальной терапии. В 2005 году при выполнении УЗИ почек в период очередного обострения пиелонефрита был диагностирован рецидивный камень в левой почке. Из сопутствующих заболеваний у пациента выявлен сахарный диабет II типа. Камень увеличивался в размерах, но от предлагавшегося лечения пациент воздерживался. В 2015 году был диагностирован абсцесс в паранефральном пространстве слева. Абсцесс вскрыт и дренирован. После операции образовался свищ в поясничной области слева с умеренным гнойным отделяемым. От предлагавшегося оперативного лечения пациент отказывался.

Объективно: состояние средней тяжести, кожные покровы и видимые слизистые бледные. Лимфатические узлы не увеличены. Пульс 75 в 1 мин. АД 150/70 мм рт. ст. Живот мягкий, умеренно болезненный в левом подреберье, при глубокой пальпации в указанной области нечетко определяется плотное неподвижное образование, уходящее в подреберье. Симптом Пастернацкого положительн слева.

Данные лабораторных исследований.

Общий анализ крови: эритроциты – $3,0 \times 10^{12}/л$, гемоглобин – 90 г/л, лейкоциты – $16,5 \times 10^9/л$, нейтрофилы палочкоядерные 7%, нейтрофилы сегментоядерные 70%, лимфоциты 13%, моноциты 9%, эозинофилы 1%, СОЭ – 67 мм/ч.

Биохимический анализ крови: общий белок – 75 г/л, мочевины – 7,8 ммоль/л, креатинин – 136 мкмоль/л, билирубин общий – 10,4 мкмоль/л, глюкоза – 8,4 ммоль/л; натрий – 143 ммоль/л; калий – 5,4 ммоль/л; хлориды – 108 ммоль/л, АсАТ – 20 Ед/л, АлАТ – 23 Ед/л, амилаза – 42 Ед/л; С-реактивный белок – 84,2 мг/л, фибриноген – 10,4 г/л.

Общий анализ мочи: плотность – 1011, белок – 0,142 г/л, лейкоциты – 80 в п/з; бактерии – +++.

В посеве мочи роста микрофлоры не выявлено.

УЗИ почек: правая почка 122x50 мм, толщина паренхимы 14 мм. Эхоструктура паренхимы неоднородная за счет рубцово-склеротических изменений и кист диаметром до 22 мм в верхнем сегменте почки. Верхняя группа чашечек выполнена коралловидным конкрементом 46x42 мм.

Левая почка – 160x72 мм, паренхима истончена (9-11 мм), четко во всех отделах не дифференцируется, контуры почки бугристые, эхогенность паренхимы смешанная. Вся чашечно-лоханочная система выполнена коралловидным конкрементом. Чашечки расширены и заполнены содержимым неоднородной плотности (гной). Позади левой почки неправильной формы образование ■

130x61 мм с жидкостным содержимым неоднородной плотности (абсцесс).

КТ почек. Правая почка 65x128 мм, резко деформирована за счет истончения паренхимы верхней половины с кистозной трансформацией. Толщина паренхимы в среднем и нижнем сегментах почки до 25 мм, обычной плотности. Верхняя группа чашечек выполнена коралловидным конкрементом (до 50 мм). На 30 минуте нижняя и средняя группы чашечек, лоханка и видимая часть мочеточника контрастированы. Паранефральная клетчатка – без особенностей.

Левая почка 70x133 мм, резко деформирована, с признаками гидронефротической трансформации, паренхима истончена (5-8 мм), чашечно-лоханочная система тотально выполнена коралловидными конкрементами – наибольший непосредственно в лоханке (мах 38 мм). В толще измененной паренхимы и рядом с конкрементами в нижней группе чашечек визуализируются пузырьки газа. В воротах почки имеется массивная жировая структура размером 73x99x153 мм оттесняющая кпереди фасцию Героты, а также почечную вену, «раздвигающая» артериальные сосуды почки. Между задней поверхностью почки и левой поясничной мышцей локализуется образование неправильной формы 40x69x123 мм с жидкостным компонентом неоднородной плотности в центре (гной), а также с наличием пузырьков газа в верхних отделах где отмечается свищевой ход, идущий до кожи поясничной области. Диаметр свищевого хода 9 мм (рис. 1).

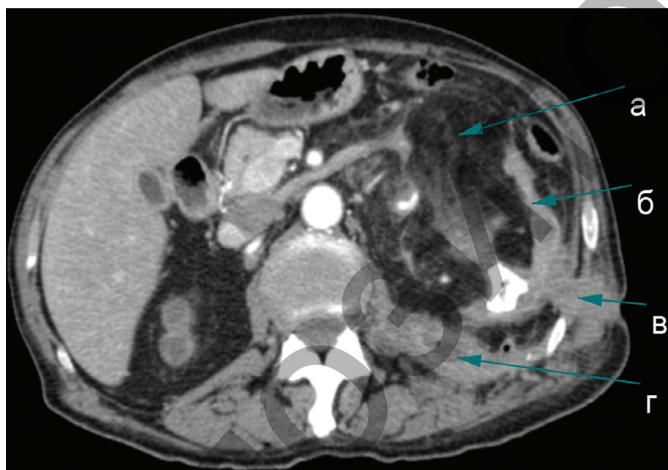

Рис. 1. КТ почек с контрастным усилением: а – жировая ткань, б – паренхима почки, в – свищевой ход, г – полость абсцесса

Fig. 1. CT scan of the kidneys with contrast enhancement: a - adipose tissue, b - kidney parenchyma, c - fistulous passage, d - abscess cavity

Заключение: МКБ, коралловидные камни обеих почек. Кистозная трансформация верхнего сегмента правой почки. Гидронефроз слева III ст., паранефральный абсцесс слева с наружным свищевым ходом; образование жировой плотности в воротах левой почки (подозрительное на ангиомиолипому с большим экстра-ренальным компонентом).

МРТ почек. Правая почка 95x62x81 мм. Паренхима почки сохранена по толщине в нижнем и среднем сег-

ментах до 18 мм, в верхнем сегменте определяется неравномерное истончение паренхимы до 8-12 мм, с жидкостными скоплениями до 16 мм, с ограничением диффузии (гнойное содержимое). В верхнем сегменте почки камень до 3 см.

Левая почка 132x61x69 мм. Паренхима слева резко истончена, расширена верхняя группа чашечек, с высокобелковым содержимым с ограничением диффузии (гной), в верхней чашке определяется конкремент до 20 мм. В воротах левой почки определяется образование неоднородной структуры, с преимущественным преобладанием жировой ткани, размерами около 94x71x88 мм. В структуре образования прослеживаются ветви почечной артерии, почечная вена оттеснена кпереди. В просвете лоханки коралловидный конкремент. Между левой почкой и поясничной мышцей определяется полое толстостенное образование (99x64x33 мм), содержащее высокобелковую жидкость (гной). Это образование связано свищевым ходом с кожей поясничной области (рис. 2).

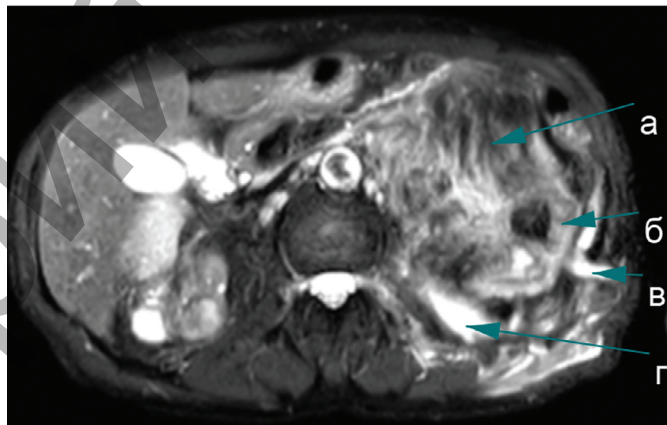

Рис. 2. МРТ, T2-ВИ, аксиальная плоскость с жироподавлением: а – жировая ткань, б – паренхима почки, в – свищевой ход, г – полость абсцесса

Fig. 2. MRI, T2-WI, axial plane with fat suppression: a - adipose tissue, b - kidney parenchyma, c - fistulous passage, d - abscess cavity

Заключение. МР-картина конкрементов левой почки. Пионефроз слева. Паранефральный абсцесс (свищевая форма). Новообразование левой почки, вероятнее ангиомиолипома. Ограниченное скопление жидкости в верхнем полюсе правой почки (сегментарный гидронефроз) воспалительного характера.

Диагноз: МКБ (коралловидные камни обеих почек). Хронический двусторонний пиелонефрит, пионефроз слева, гнойный паранефрит свищевая форма.

Операция. Люмботомия слева, нефрэктомия, вскрытие паранефрального абсцесса, дренирование забрюшинного пространства.

При ревизии забрюшинного пространства установлено следующее: почка окружена мощной жировой капсулой. Паренхима определяется в полюсах почки, истончена, пальпаторно определяются очаги флюктуации. Средний сегмент представлен плотной жировой тканью, выраженный педункулит. Паранефральная клетчатка в области полюсов почки плотная, толщиной

2-3 см. В ретроренальном пространстве вскрыт абсцесс, выделилось до 60 мл гноя. Выполнена нефрэктомия.

Макропрепарат: левая почка с паранефральной клетчаткой 17x11x7 см, в лоханке коралловидный камень. Паренхима почки серо цвета с очагами некроза. На разрезе левой почки определяется опухолевидное образование желтого цвета до 3-х см с абсцессом в центре (рис. 3).

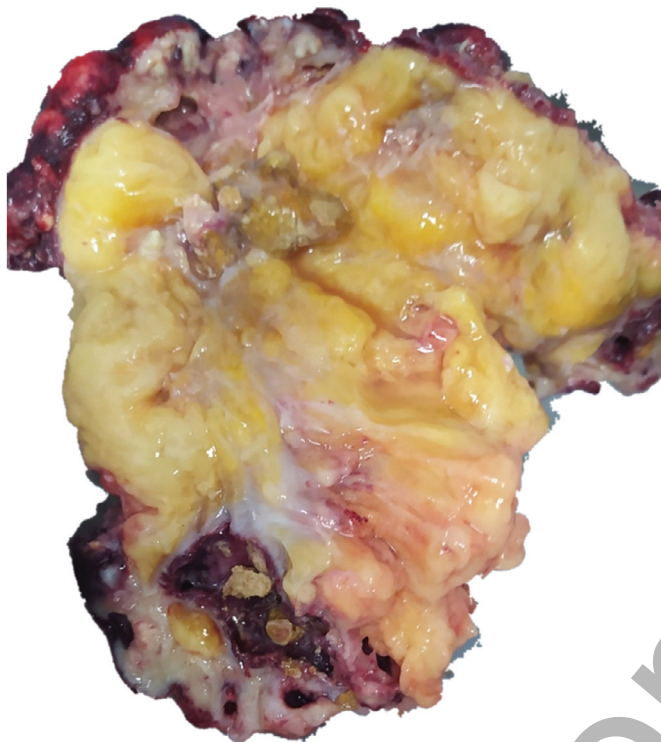

Рис. 3. Удаленная левая почка (макропрепарат). Средний сегмент паренхимы замещен жировой тканью
Fig. 3. The removed left kidney (macrodrug). The middle segment of the parenchyma is replaced by adipose tissue

Микроскопическое заключение: хронический активный пиелонефрит с выраженным нефросклерозом и атрофией паренхимы почки (рис. 4), в области узла жи-

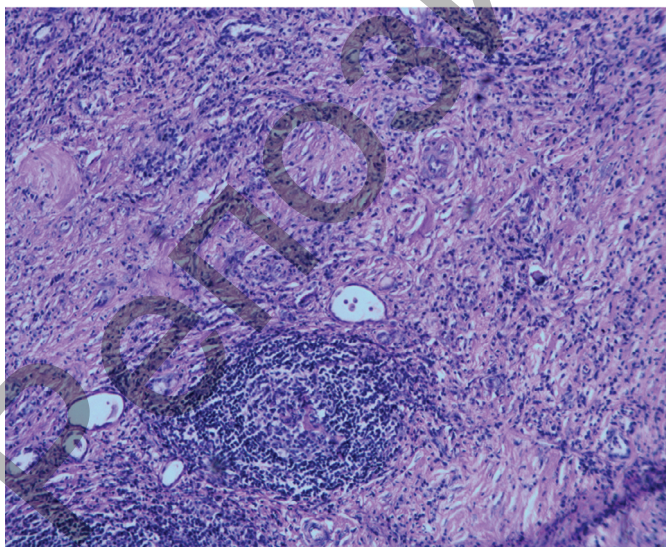

Рис. 4. Хронический пиелонефрит с нефросклерозом и атрофией паренхимы. Окраска гематоксилином и эозином. Увеличение 100
Fig. 4. Chronic pyelonephritis with nephrosclerosis and parenchyma atrophy. Hematoxylin and eosin stain. Magnification 100

ровая ткань с обширными полями фиброза и хроническим воспалением (рис. 5).

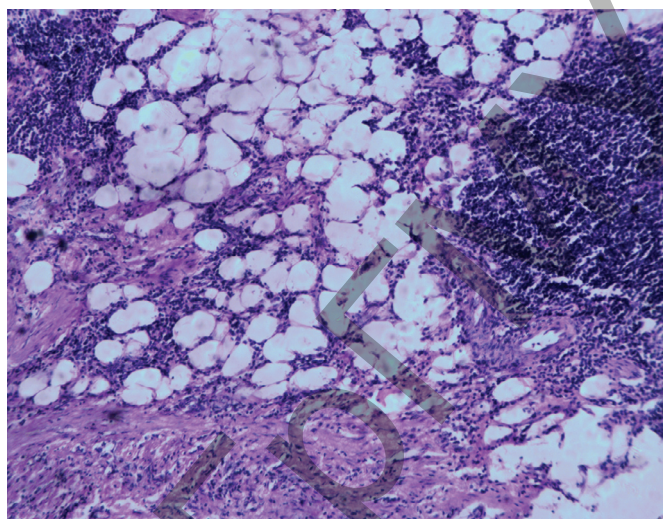

Рис. 5. В области узла хроническое воспаление и фиброз жировой клетчатки. Окраска гематоксилином и эозином. Увеличение 200
Fig. 5. In the area of the node, chronic inflammation and fibrosis of adipose tissue. Hematoxylin and eosin stain. Magnification 200

ОБСУЖДЕНИЕ

Приведенное наблюдение подтверждает трудность в однозначной трактовке полученных результатов УЗИ, КТ и МРТ о состоянии почки и паранефральной клетчатки у пациента с замещающим почку липоматозом.

Большинство авторов описывает единичные случаи ЗПЛ и связывает их с хроническим гнойным пиелонефритом на фоне мочекаменной болезни и терминального гидронефроза. И только использование методов медицинской визуализации со сканированием в аксиальной плоскости позволяет заподозрить ЗПЛ [1, 3-6].

Вместе с тем, ретроспективный анализ этого наблюдения (длительное течение воспалительного процесса в левой почке, коралловидный камень почки, изменения в общем анализе крови (СОЭ 67 мм/час) и результаты КТ и МРТ левой почки (мощное разрастание жировой ткани, окружающей почку и выраженный липоматозный педункулит) позволяли думать и об изменениях в паранефральной клетчатке в виде ЗПЛ.

Основным признаком ЗПЛ по результатам КТ и МРТ является пионефроз с атрофией почечной паренхимы, фрагментарно замещенной жировой пролиферирующей тканью, распространяющейся из синуса почки и захватывающая всю паранефральную клетчатку с увеличением ее массы.

ЗАКЛЮЧЕНИЕ

Увеличение объема жировой ткани в синусе почки и увеличение объема паранефральной клетчатки по данным КТ или МРТ у пациента с калькулезным пионефрозом следует считать признаком замещающего почку липоматоза. ■

ЛИТЕРАТУРА/REFERENCES

1. Абович Ю.А., Афукова О.А., Юдин А.Л. Ксантогранулематозный пиелонефрит в сочетании с замещающим липоматозом почки. КТ-диагностика. Случай из практики. *Медицинская визуализация* 2018;5:65-72. [Abovich Yu.A., Afukova O.A., Yudin A.L. Coexistence xanthogranulomatous pyelonephritis with renal replacement lipomatosis. Computed tomography. Clinical case. *Meditinskaya vizualizatsiya = Medical imaging* 2018;5:65-72. (In Russian)].
2. Дереш Н.В., Липский В.Н. Замещающий почечный липоматоз (Renal replacement lipomatosis). *Радіологічний вісник* 2013;2(47):35-36. [Deresh N.V., Lipskiy V.N. Renal replacement lipomatosis. *Radio-logichnyi visnik = Radiological Bulletin* 2013;2(47):35-36. (In Russian)].
3. Sanjib KD. A rare case of incidentally detected renal replacement lipomatosis. *Imaging Med* 2017;9(4):77-79.
4. Choh, NA, Jehangir M, Choh SA. Renal replacement lipomatosis: A rare type of renal pseudotumor. *Indian J Nephrol* 2010 Apr;20(2):92-3. doi: 10.4103/0971-4065.65303.
5. Shekar PA, Patel H, Shivakumar KS. Renal Replacement Lipomatosis- A Rare but Often Underdiagnosed Cause of Progressive Renal Damage in Calculus Disease. *Urology* 2020;S0090-4295(20)30389-7. doi:10.1016/j.urology.2020.04.010.
6. Rao M, Choudhary GR, Yadav T, Nalwa A. Renal replacement lipomatosis: A relatively uncommon and underreported entity. *Indian J Pathol Microbiol* 2020;63(Supplement):59-60. doi:10.4103/IJPM.IJPM_583_18.
7. Абдуллаев Э.Г., Бойко И.П., Татмышевский К.В. Ультразвуковая диагностика в медицине (Учебное пособие). Владимир: Владимирский государственный университет, 2002 г. 83 с. [Abdullaev E.G., Boyko I.P., Tatmyishevskiy K.V. Ultrasound Diagnostics in Medicine (Study Guide). Vladimir: Vladimirskiy gosudarstvenniy universitet = Vladimir: Vladimir state University 2002, 83 s. (In Russian)].
8. Kocaoglu M, Bozlar U, Sanal HT, Guvenc I. Replacement lipomatosis: CT and MRI findings of a rare renal mass. *Br J Radiol* 2007;80(959):e287-e289. doi:10.1259/bjr/86054374.
9. Ginat DT, Bhatt S, Dogra VS. Replacement lipomatosis of the kidney: sonographic features. *J Ultrasound Med* 2008;27(9):1393-1395. doi:10.7863/jum.2008.27.9.1393.
10. Khan M, Nazir SS, Ahangar S, Farooq Qadri SJ, Salroo NA. Total renal replacement lipomatosis. *Int J Surg* 2010;8(4):263-265. doi:10.1016/j.ijsu.2010.02.009.

Сведения об авторах:

Нечипоренко А.Н. – д.м.н., доцент 2-ой кафедры хирургических болезней учреждения образования «Гродненский государственный медицинский университет», nechiporenko_al@mail.ru, РИНЦ AuthorID 680390

Нечипоренко Н.А. – д.м.н., профессор 2-ой кафедры хирургических болезней учреждения образования «Гродненский государственный медицинский университет», nechiporenko_nik@mail.ru, РИНЦ AuthorID 680343

Василевич Д.М. – врач-уролог урологического отделения УЗ «Гродненская университетская клиника», davas1515@gmail.com

Басинский В.А. – д.м.н., профессор, заведующий кафедрой патологической анатомии учреждения образования «Гродненский государственный медицинский университет», basinsk@gmail.com, РИНЦ AuthorID 768192

Нечипоренко А.С. – врач-рентгенолог кабинета рентгеновской компьютерной диагностики УЗ «Гродненская университетская клиника», salejanna@mail.ru, РИНЦ AuthorID 839417

Гавина Н.Л. – заведующий кабинетом магнитно-резонансной томографии УЗ «Гродненская университетская клиника», n.l.gavina@yandex.by

Вклад авторов:

Нечипоренко А.Н. – сбор материала, написание текста, корректив, 35%
 Нечипоренко Н.А. – сбор материала, написание текста, 35%
 Василевич Д.М. – сбор материала, 10%
 Басинский В.А. – проведение гистологических исследований, 10%
 Нечипоренко А.С. – выполнение и описание КТ, 5%
 Гавина Н.Л. – выполнение и описание МРТ, 5%

Конфликт интересов: Авторы заявляют об отсутствии конфликта интересов.

Финансирование: Исследование проведено без спонсорской поддержки.

Статья поступила: 29.05.20

Принята к публикации: 28.06.20

Information about authors:

Nechiporenko A.N. – Dr.Sc., Associate Professor, Department of Surgical Diseases II, Educational Institution «Grodno State Medical University», nechiporenko_al@mail.ru, <https://orcid.org/0000-0002-3304-6393>

Nechiporenko N.A. – Dr.Sc., Professor, Department of Surgical Diseases II, Educational Institution «Grodno State Medical University», nechiporenko_nik@mail.ru, <https://orcid.org/0000-0002-1544-9287>

Vasilevich D.M. – urologist-specialist of the urological department of Healthcare facility «Grodno University Hospital», davas1515@gmail.com, <https://orcid.org/0000-0002-0052-5195>

Basinsky V.A. – Dr.Sc., Professor, Head of the Department of Anatomical Pathology, Educational Institution «Grodno State Medical University», basinsk@gmail.com, <https://orcid.org/0000-0001-9441-1342>

Nechiporenko A.S. – radiologist-specialist, CT department of Healthcare facility «Grodno University Hospital», salejanna@mail.ru, <https://orcid.org/0000-0002-4073-3132>

Gavina N.L. – head of MRI department of Healthcare facility «Grodno University Hospital», n.l.gavina@yandex.by, <https://orcid.org/0000-0003-3062-6592>

Authors' contributions:

Nechiporenko A.N. – collecting material, writing text, correction, 35%
 Nechiporenko N.A. – collecting material, writing text, 35%
 Vasilevich D.M. – collecting material, 10%
 Basinsky V.A. – conducting histological research, 10%
 Nechiporenko A.S. – performance and description of CT, 5%
 Gavina N.L. – performance and description of MRI, 5%

Conflict of interest. The authors declare no conflict of interest.

Financing. The study was performed without external funding.

Received: 29.05.20

Accepted for publication: 28.06.20



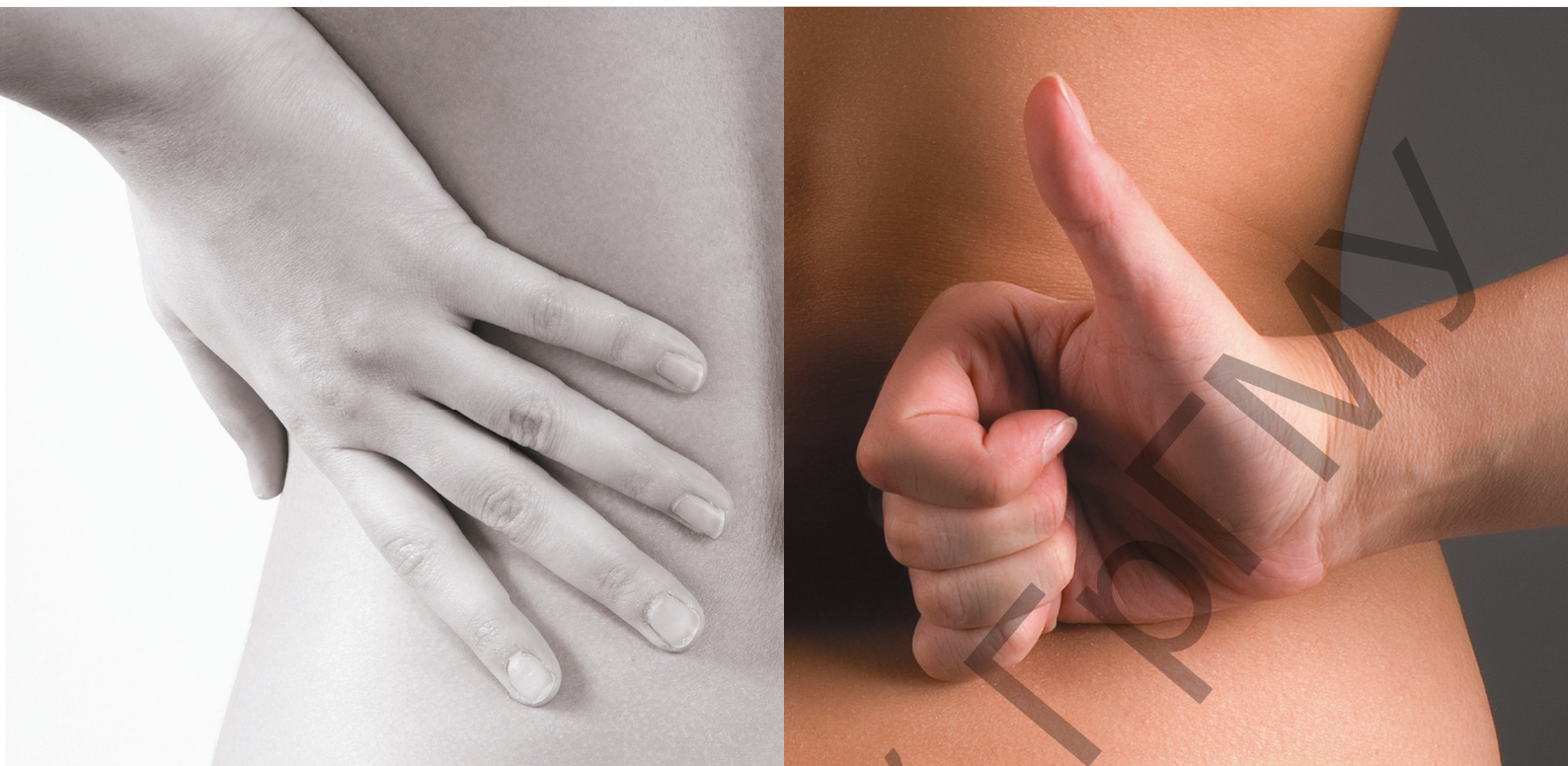

Почки требуют
своевременной
заботы

НЕФРОБАК

Сбалансированный комплекс, с уникальным механизмом действия, способствующий уменьшению выраженности и длительности эпизодов хронического пиелонефрита, а также профилактике обострений хронического пиелонефрита.

- Уникальное решение в комплексной терапии и профилактике обострений хронического пиелонефрита
- Повышает эффективность антибактериальной терапии
- Ингибирует образование биопленок



SHPHARMA
source of healing

www.shpharma.ru

№ свидетельства госрегистрации RU.77.99.11.003.E.002596.07.19 от 30.07.2019

БАД НЕ ЯВЛЯЕТСЯ ЛЕКАРСТВЕННЫМ СРЕДСТВОМ